

Dokumentasjon av
behandling av negl på stortå
med Spirularin NS og
spange.

ANNE LISE BRAATHEN

Autorisert Fotterapeut



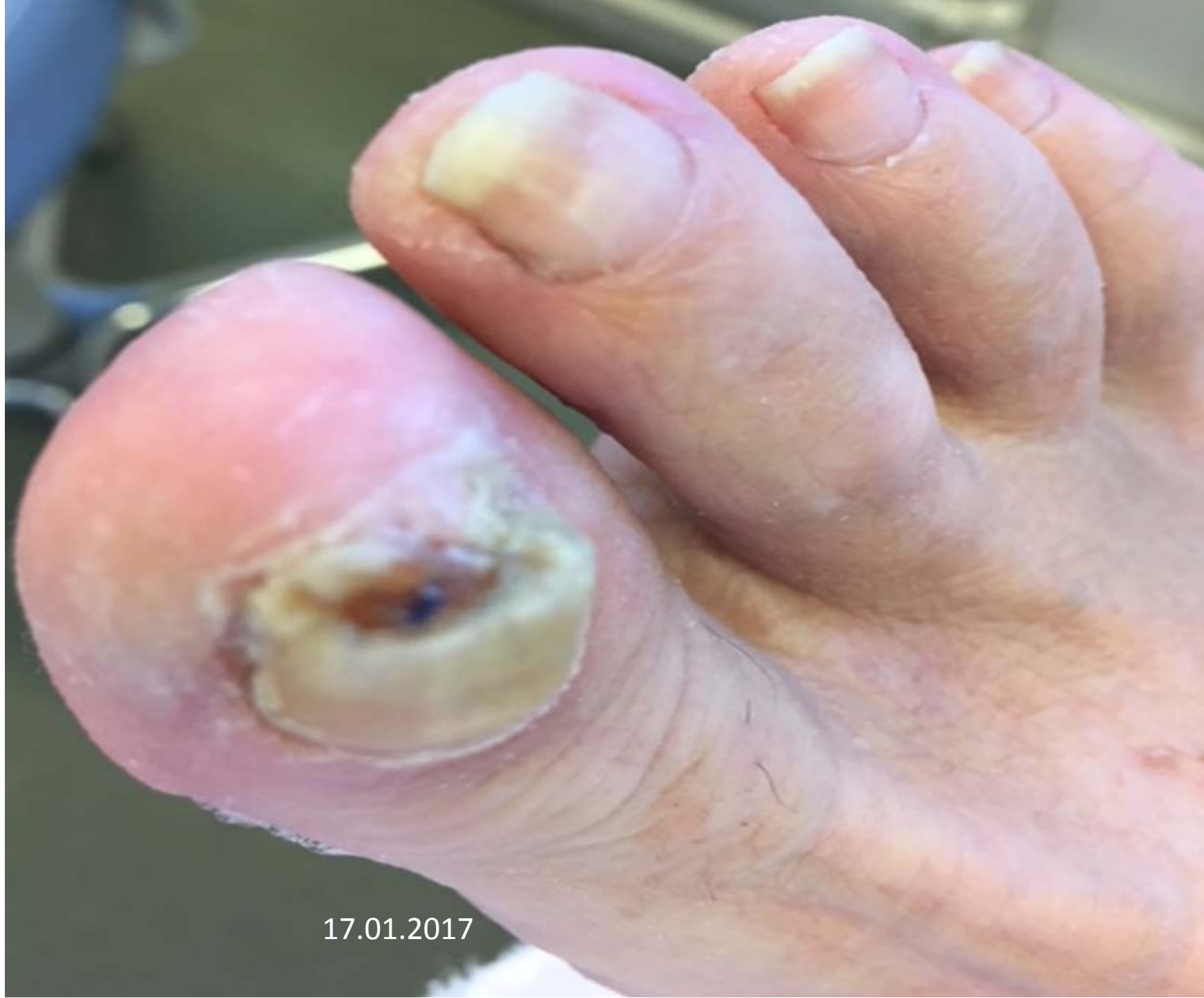

17.01.2017

Dette bildet viser neglen
før behandling ved
første besøk.

Neglen er tykk,
halvsirkelformet,
inngrodd og full av
sopp.

17.01.2017



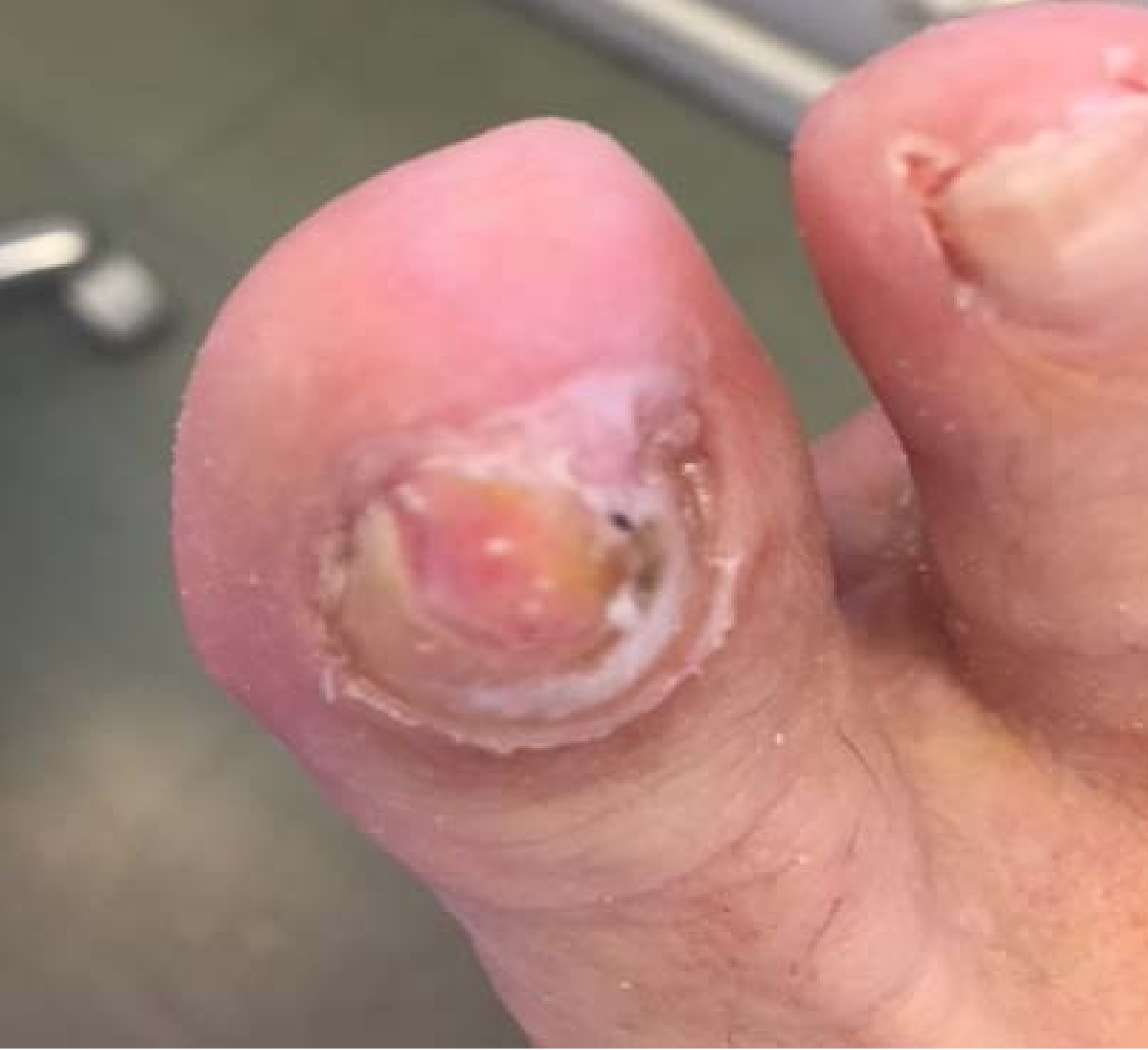

17.01.2017

Første besøk etter behandling.

Annelise slipte vekk det aller meste av neglen og startet behandlingen med **Spirularin NS** og kunden fortsatte med å masere Spirularin NS morgen og kveld, mellom hvert besøk hos Annelise.



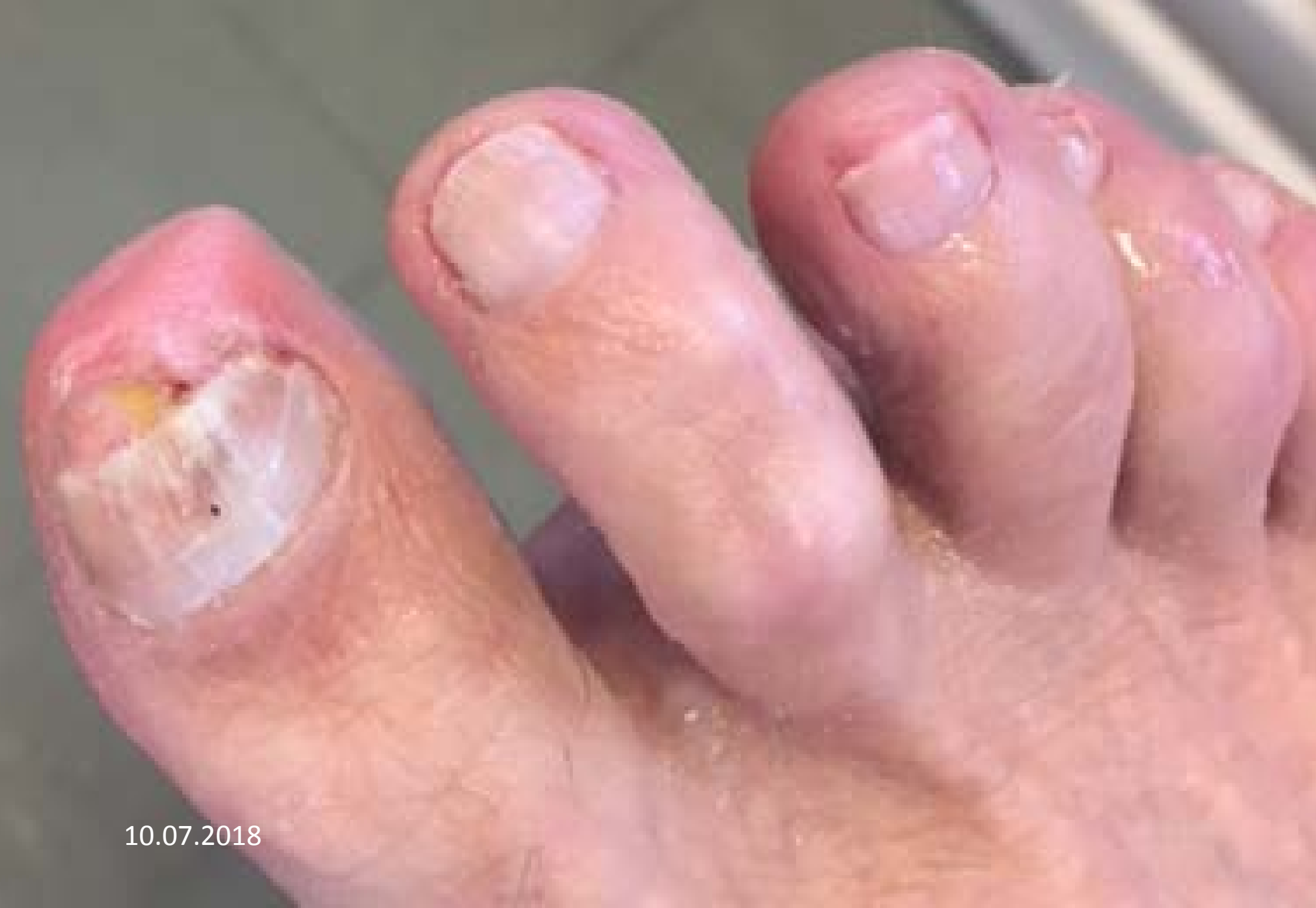

24.03.2017

Satt på spange

Nå hadde
neglen vokst
så mye at
Annelise satte
på spange for
å hindre
neglen å vokse
i det gamle
sporet.

10.07.2018



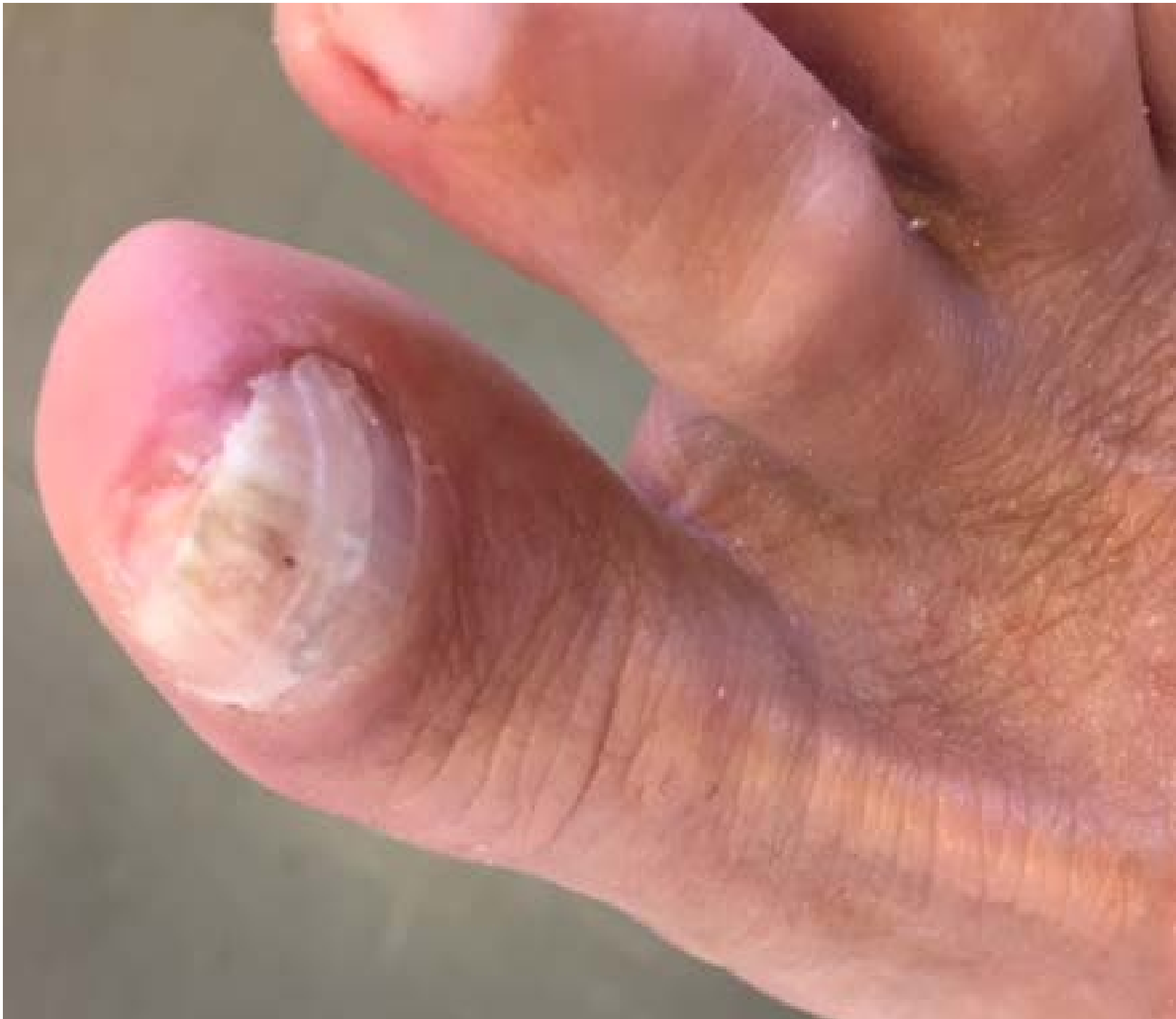

.
6.Juni 2017

Neglen vokser fint og vi ser en ny fin negl vokse frem.



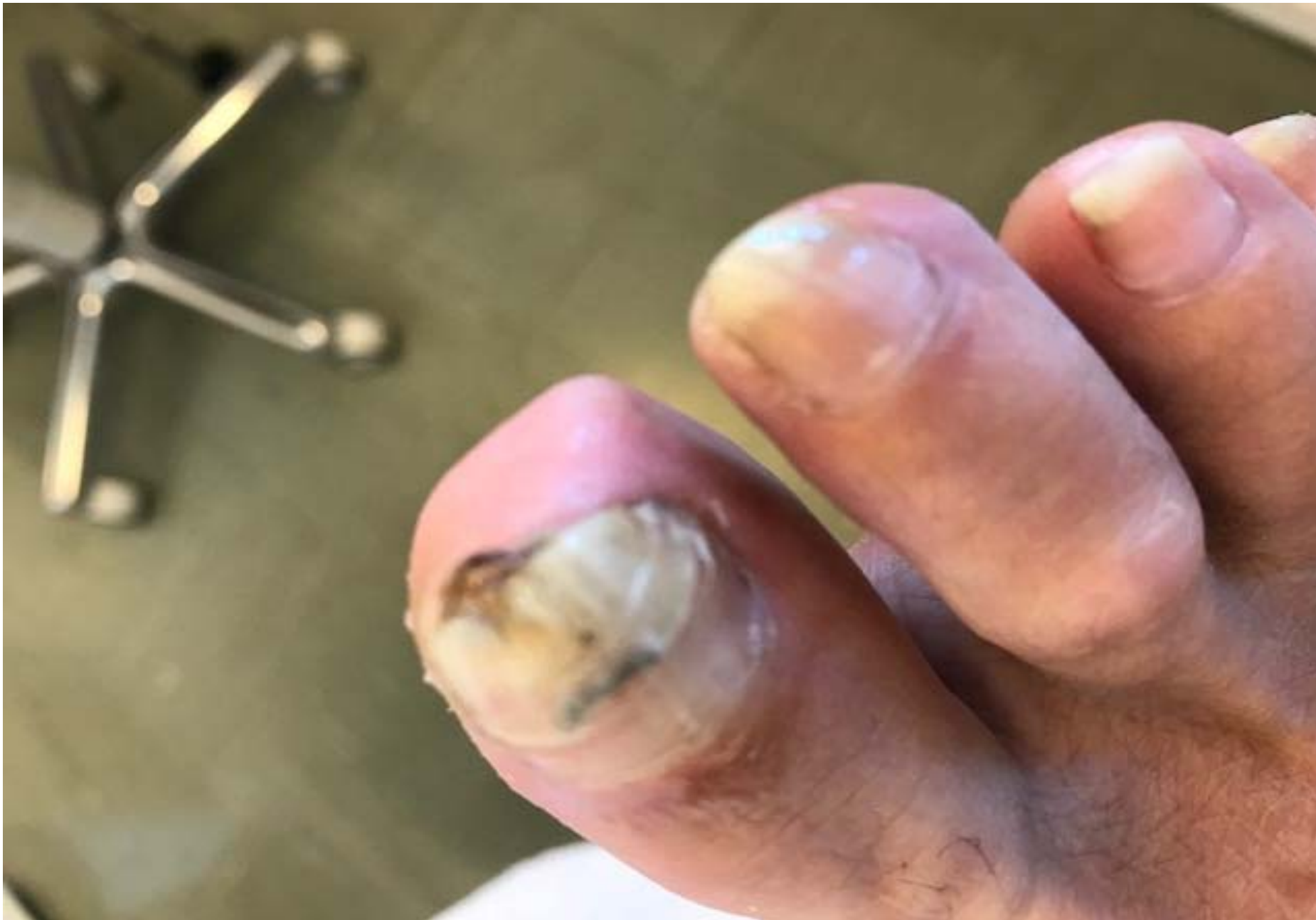

22.august 2017

Før behandling

Pasienten hadde
brukt for små sko,
sparket bort i en
stol eller liknende,
og fått en blødning



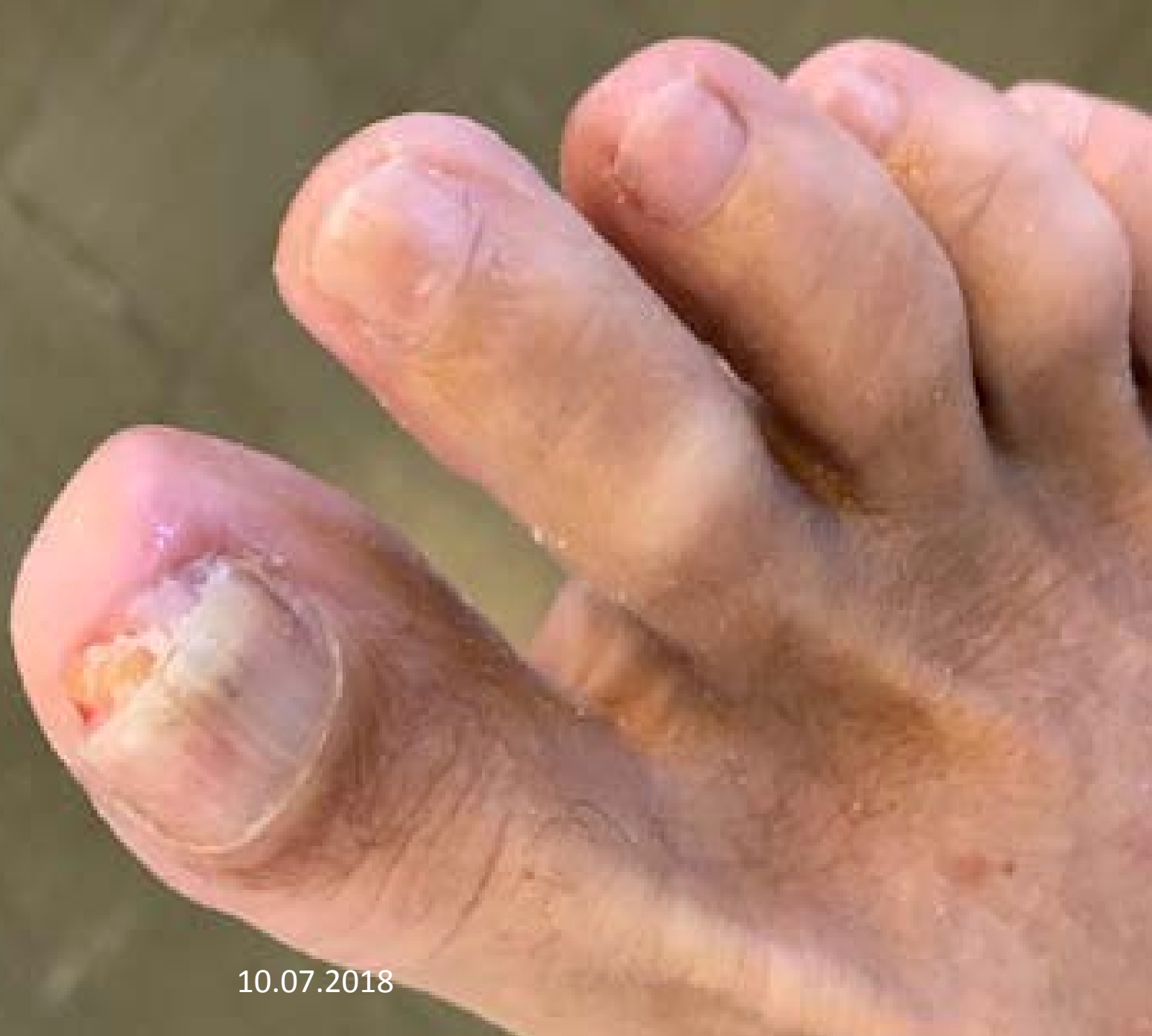

22.August.2017<

Etter behandling

viser en negl som er i ferd med å vokse frem til endelig utseende, men noe gjenstår.

10.07.2018



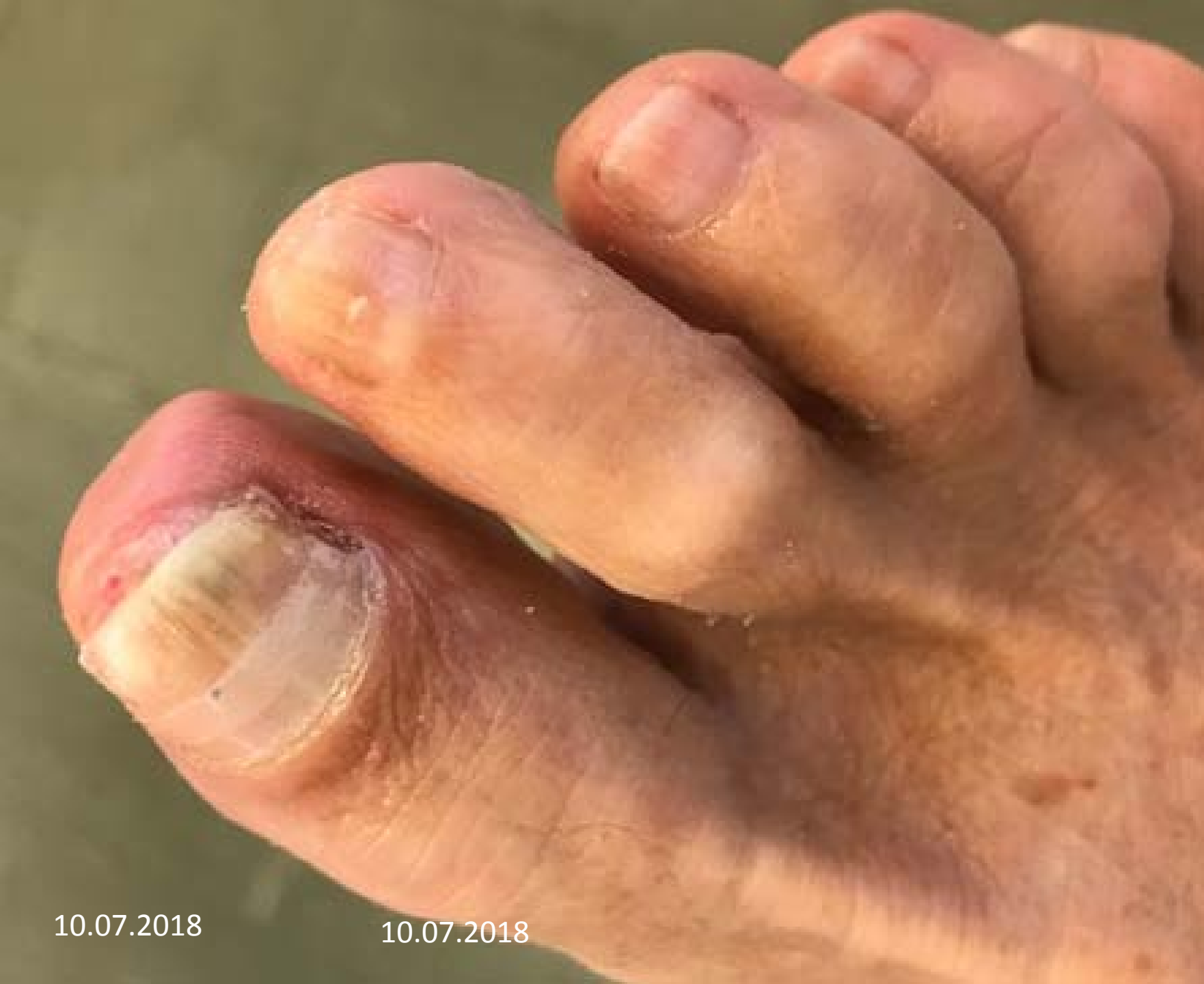

5. Oktober 2017

Så vidt jeg husker fortalte Annelise at hun byttet spange i behandlingsperioden. Nå er neglen snart utvokst.

10.07.2018

10.07.2018



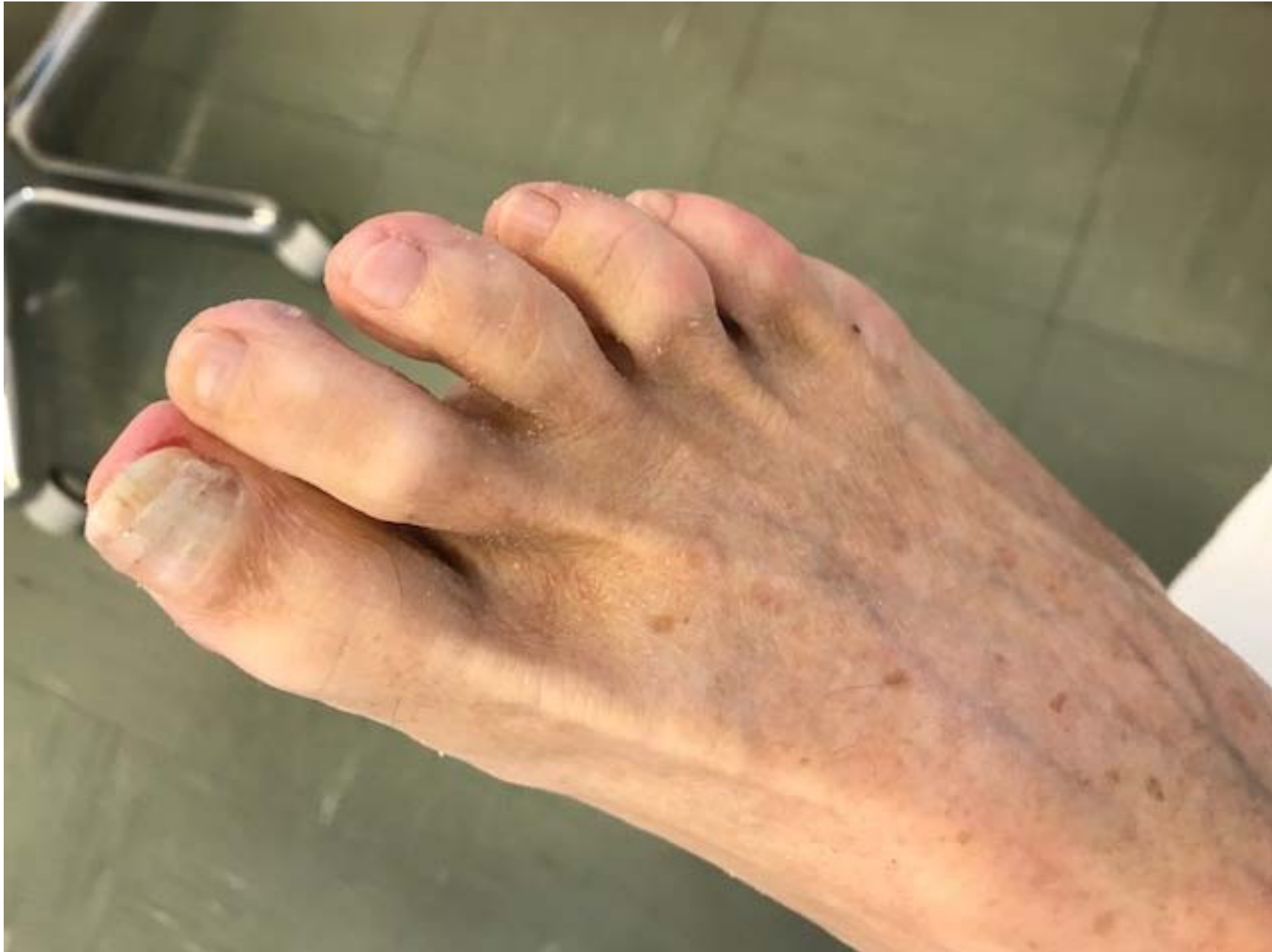

13.November 2017
Og endelig –
pasienten har fått en
ny og fin negl takket
være en
fremragende
behandling av
Annelise Bråthen
som da omfattet
bruk av spange og
Spirularin NS

Før behandling



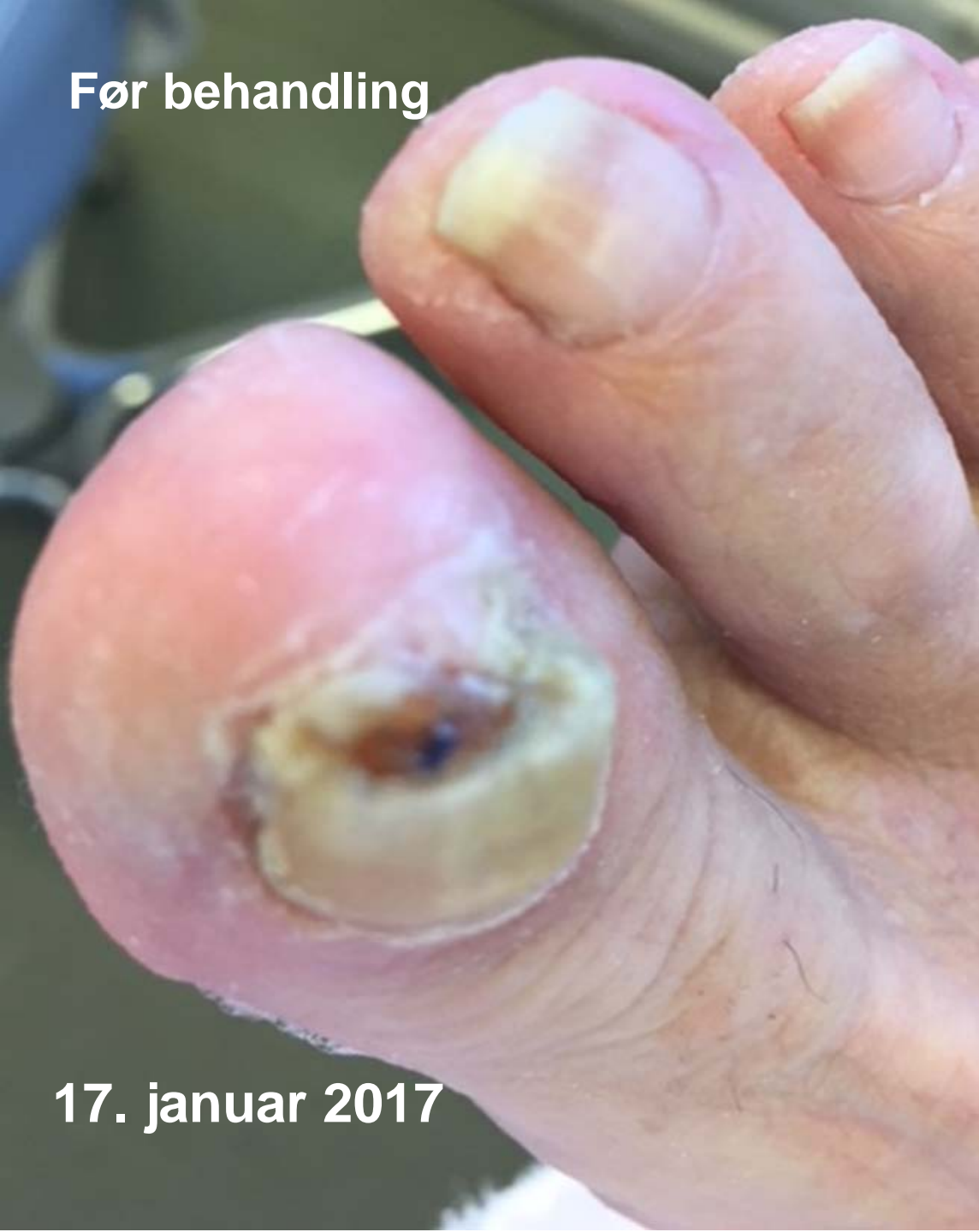

17. januar 2017

Resultatet av behandlingen som tok 10 måneder



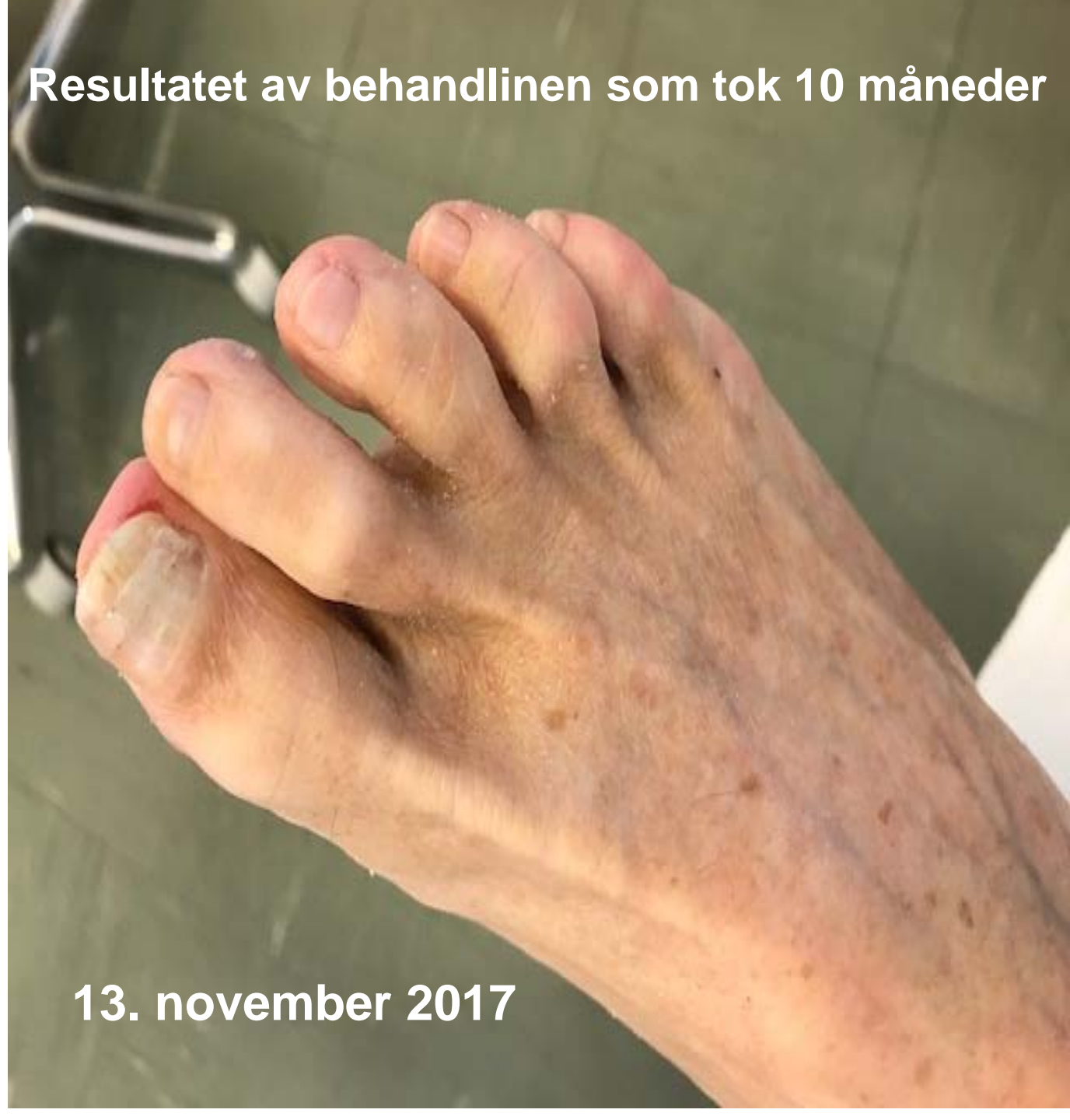

13. november 2017

